Ciminelli Cardiologia & Diagnóstico por Imagem

Cardíaca

Data do exame: 28/07/2026

Nome pac.: FREDERICO
Proprietário:
ID: 20260728-140920 Adesão:
Idade: 6 Meses

2D

LA/Ao
- LAD: 15.17mm
- AoD: 13.59mm
- LAD/AoD: 1.12

PV Diam: 10.95mm

M

LV Study
- IVSTd: 3.55mm
- IVSTs: 5.75mm
- LVIDd: 27.38mm
- LVIDs: 14.20mm
- LVPWd: 6.25mm
- LVPWs: 8.96mm
- EDV: 27.96ml
- ESV: 5.25ml
- SV: 22.71ml
- EF: 81.22%
- FS: 48.14%

TAPSE: 12.85mm

Doppler

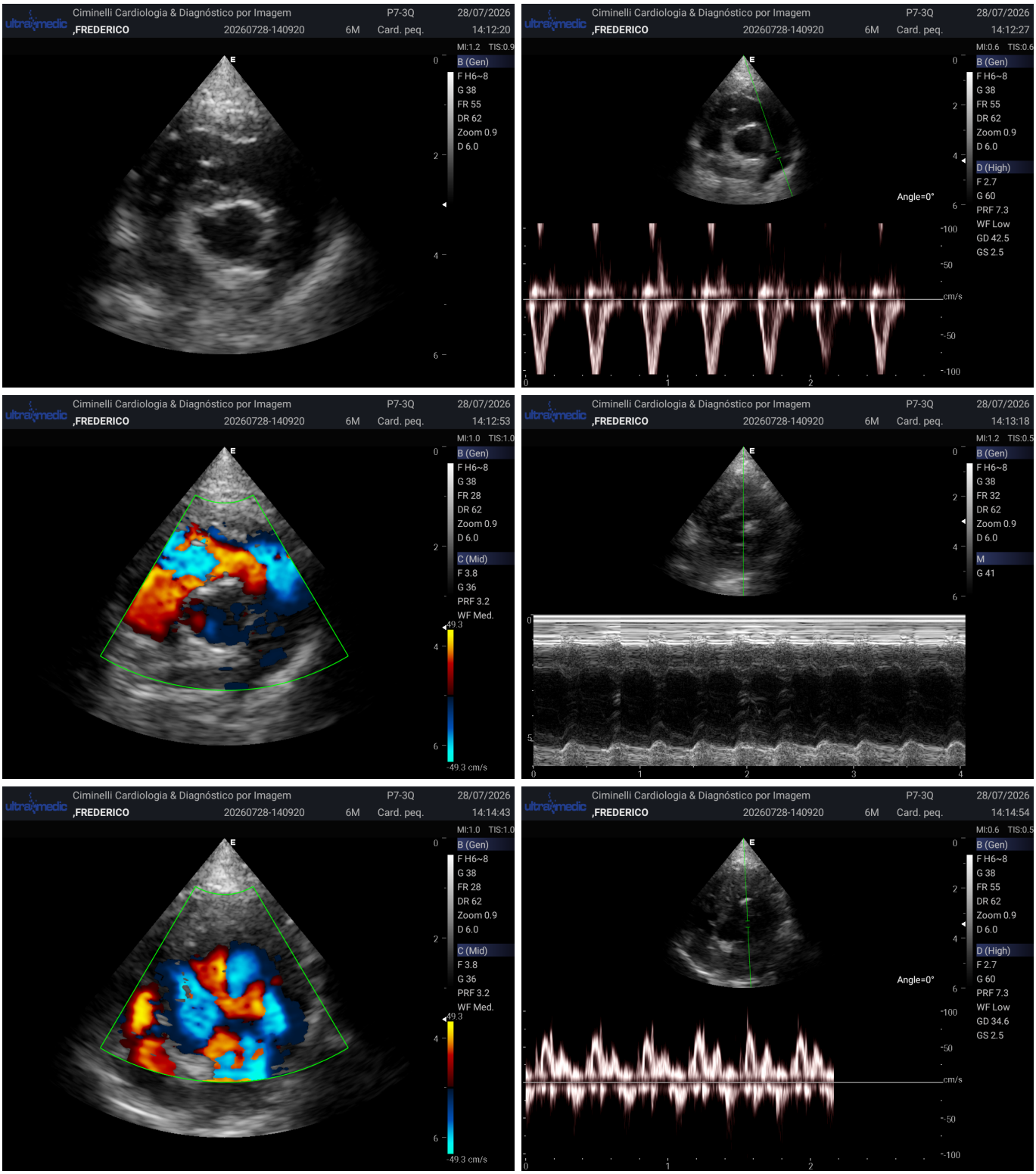
PV Vmax
- VMax: -94.16cm/s
- PGMax: 3.55mmHg

AV Vmax
- VMax: -104.36cm/s
- PGMax: 4.36mmHg

AV VTI
- VMax: -103.16cm/s
- VMean: -67.67cm/s
- PGMax: 4.26mmHg
- PGMean: 2.21mmHg
- VTI: 140.08mm

Válv Mitral
- E Vel: 80.97cm/s
- E PG: 2.62mmHg
- A Vel: 53.38cm/s
- A PG: 1.14mmHg
- IVRT: 57.00ms
- MR VMax: -67.00cm/s
- E/A: 1.52

TDI
- Sa Lateral: 9.15cm/s
- Ea Lateral: -7.18cm/s
- Aa Lateral: -5.49cm/s
- E/Ea(Lat): -11.28
- Ea/Aa(Lat): 1.31



Resultados

ESTUDO ECOCARDIOGRÁFICO INDICA INSUFICIÊNCIA DISCRETA DE VALVA MITRAL, SEM IMPORTANTE REPERCUSSÃO HEMODINAMICA - RECOMENDA-SE ACOMPANHAMENTO SEMESTRAL

Médico de diagn.: SAMUEL CIMINELLI CRMV DF 1777